

Cedrola Manuele



Profilo destro



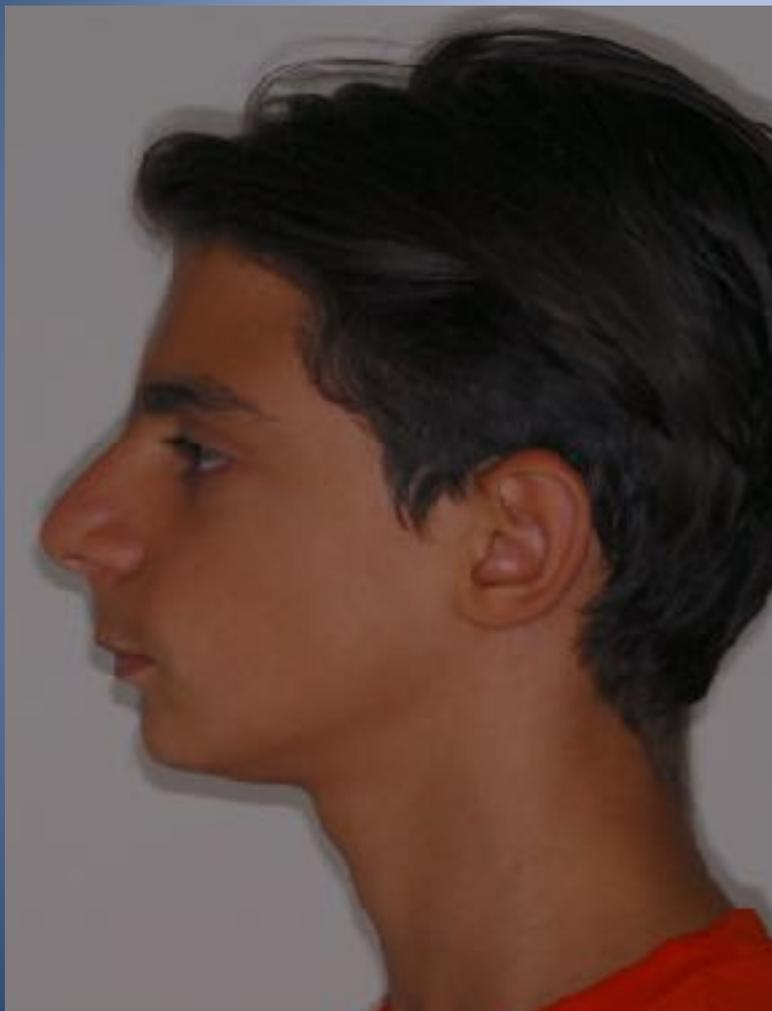

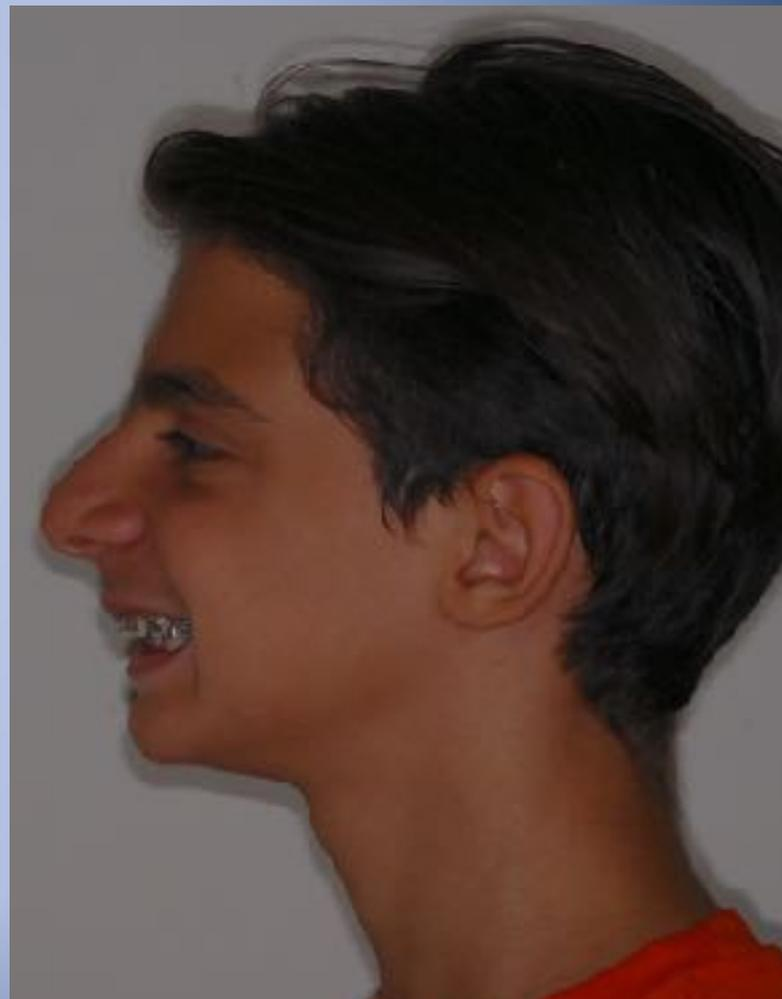

FOTO INTRAORALI FRONTALE



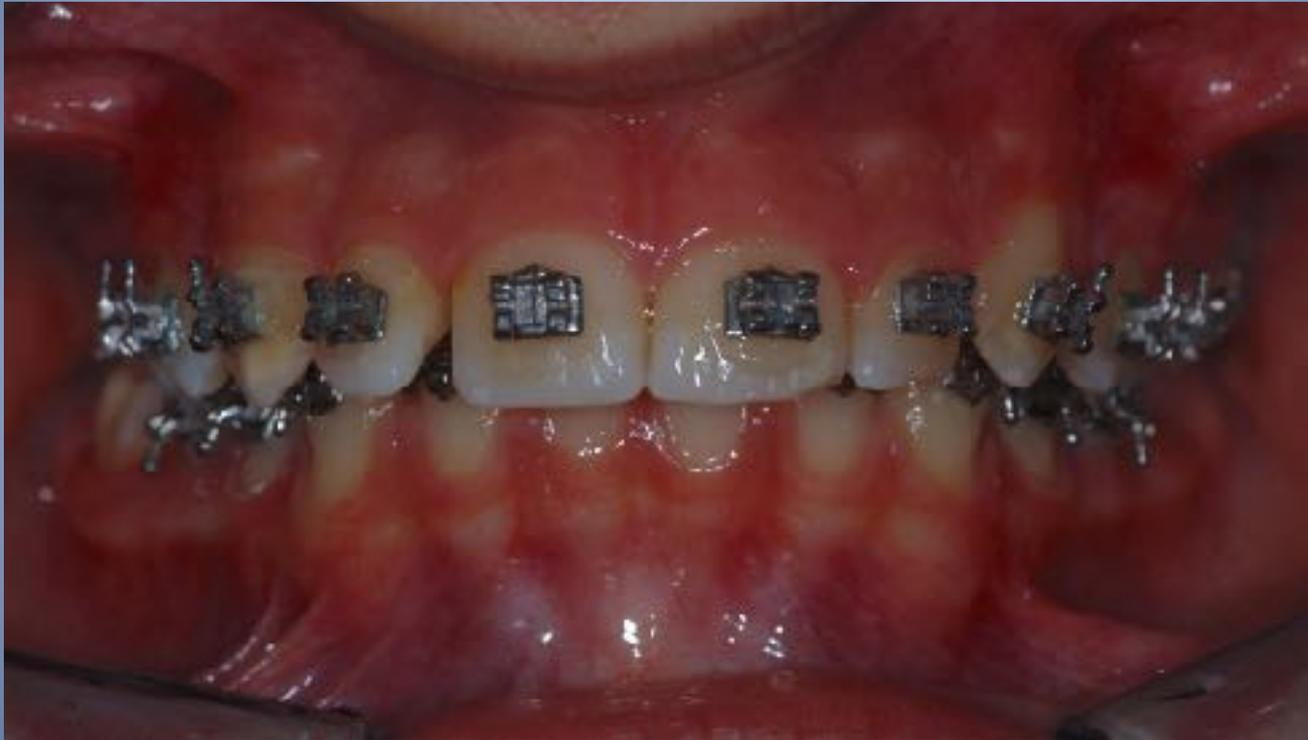

OCCLUSALE SUPERIORE E INFERIORE



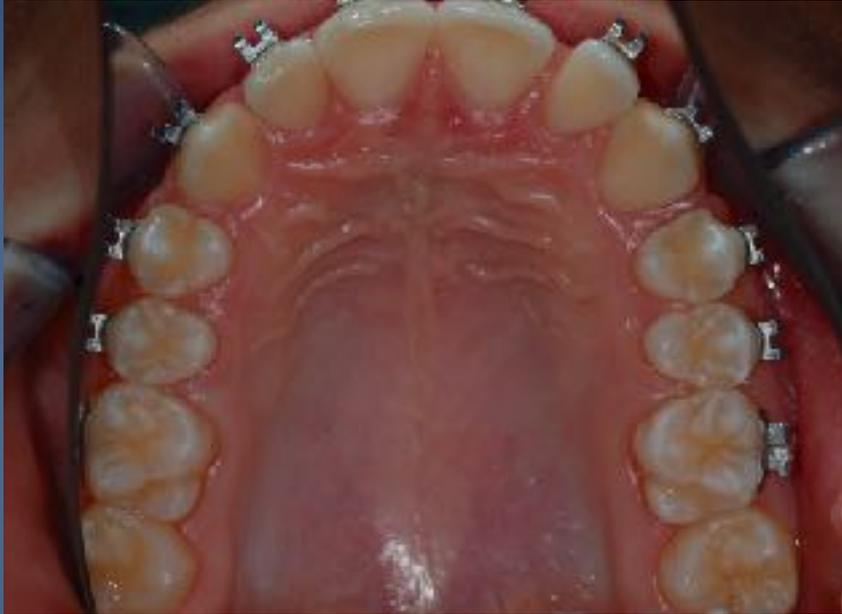

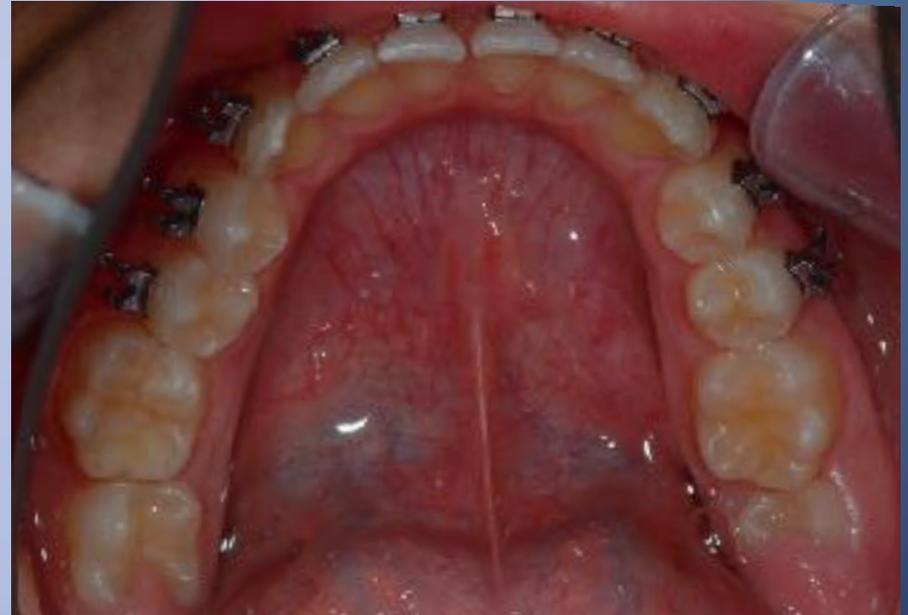

Laterale destra



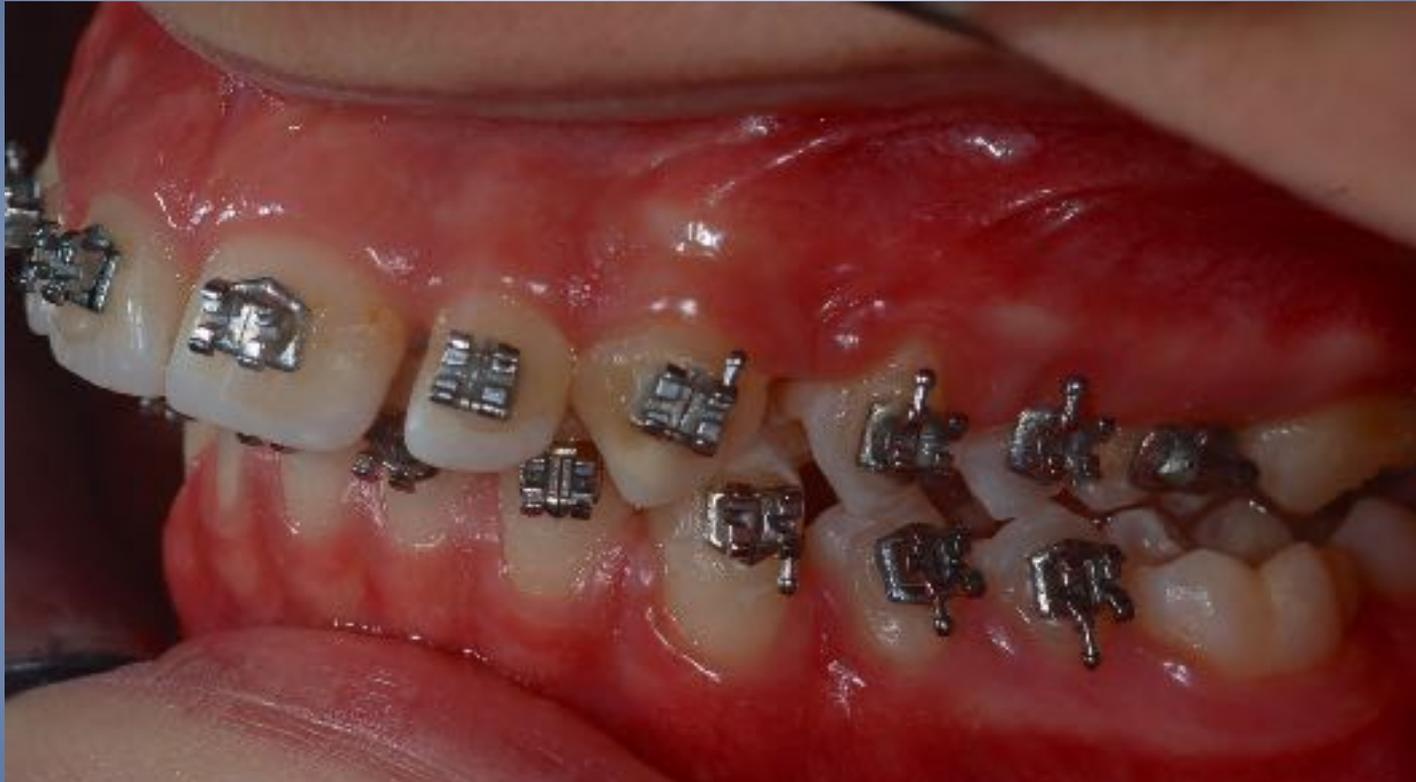

Laterale sinistra



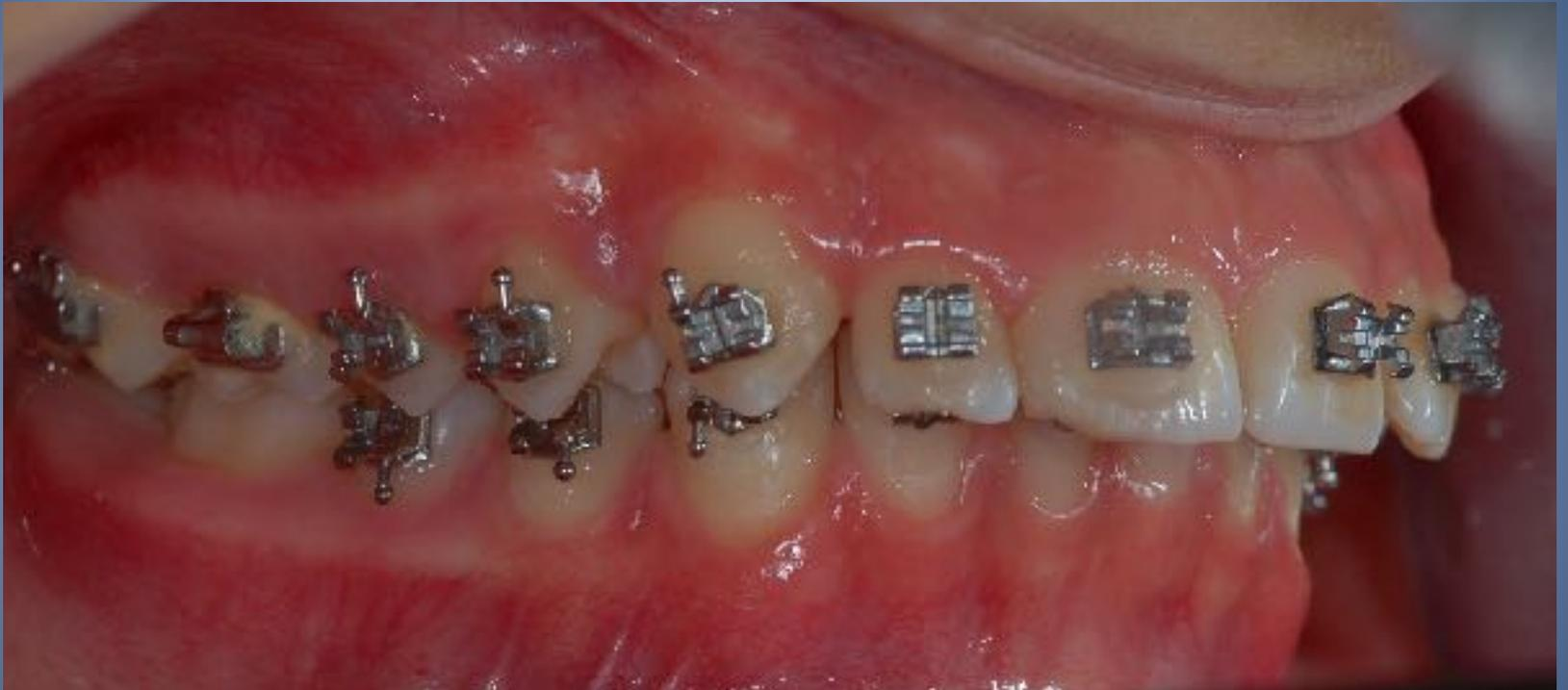

Overjet 10mm





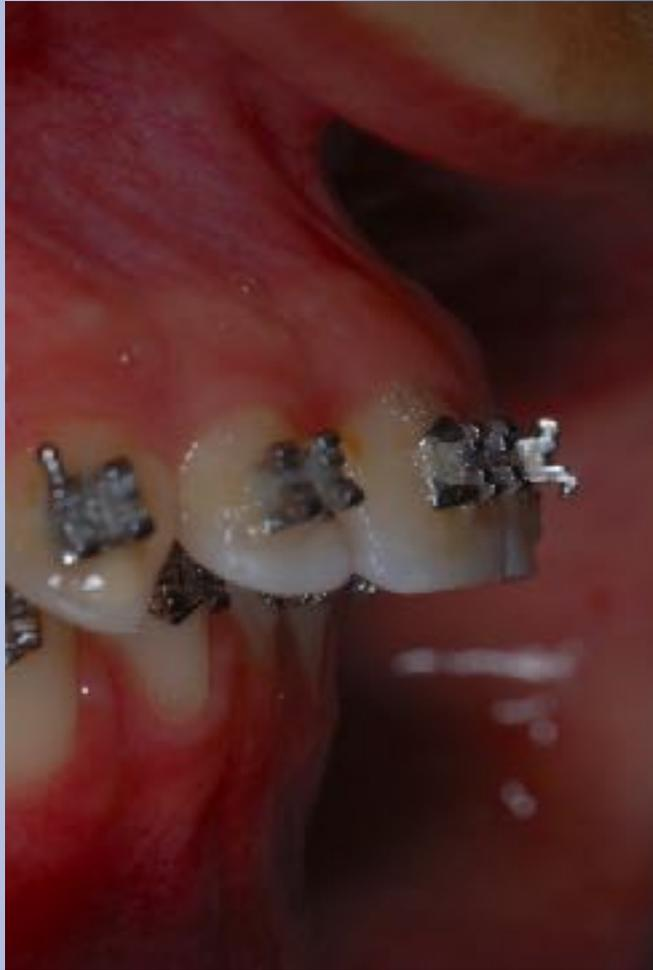

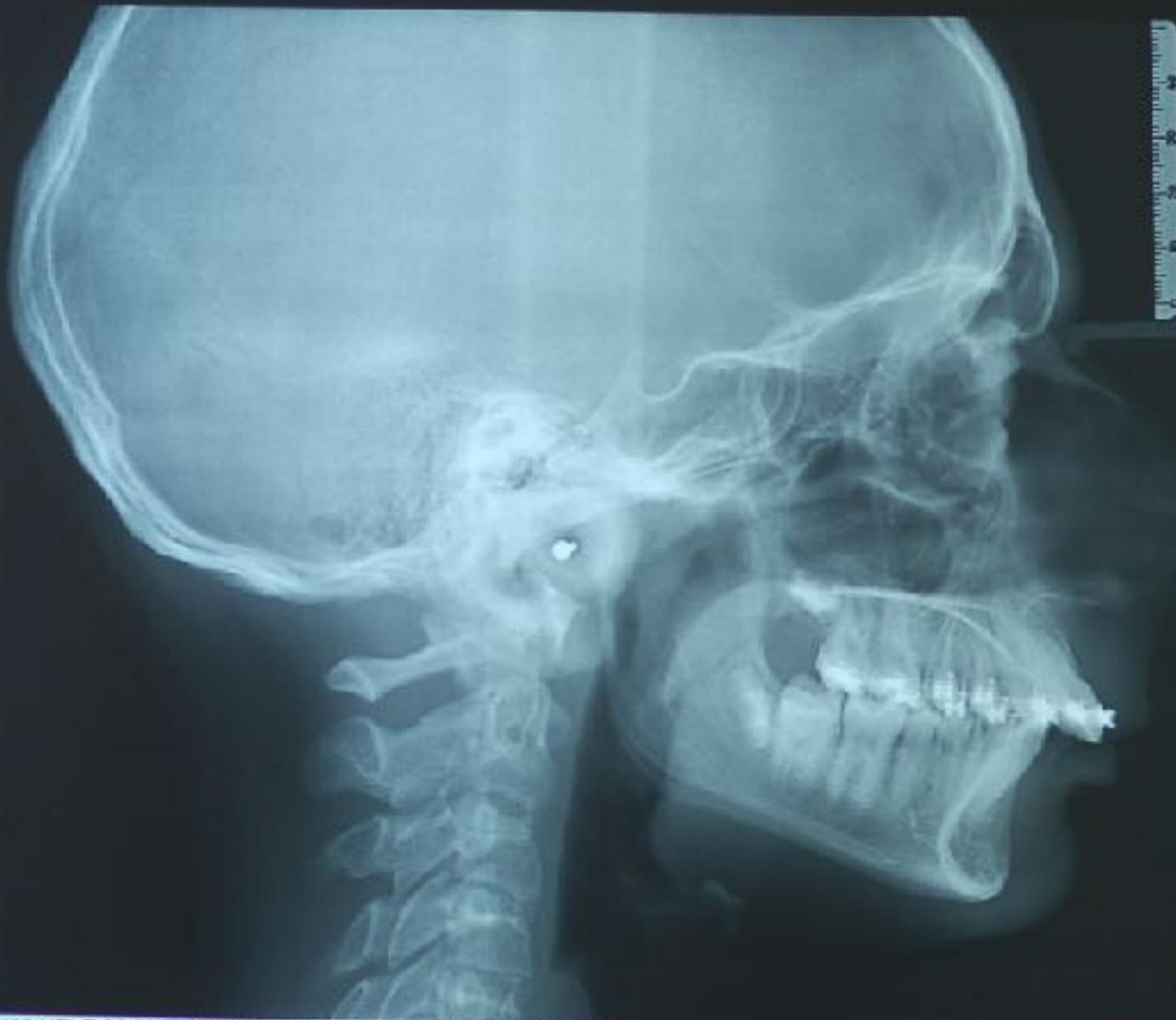

a Maria

DROLA MANUELE 05.03.2005 398107 00XC 16.06.2017 15.55.28 NRY

visualizzazione con programma ad ingrandimento costante 1,10:1

Problematiche

- II classe scheletrica
- II classe dentale
- cross-bite mono laterale
- brodie monolaterale
- asimmetria del volto

Post Trattamento













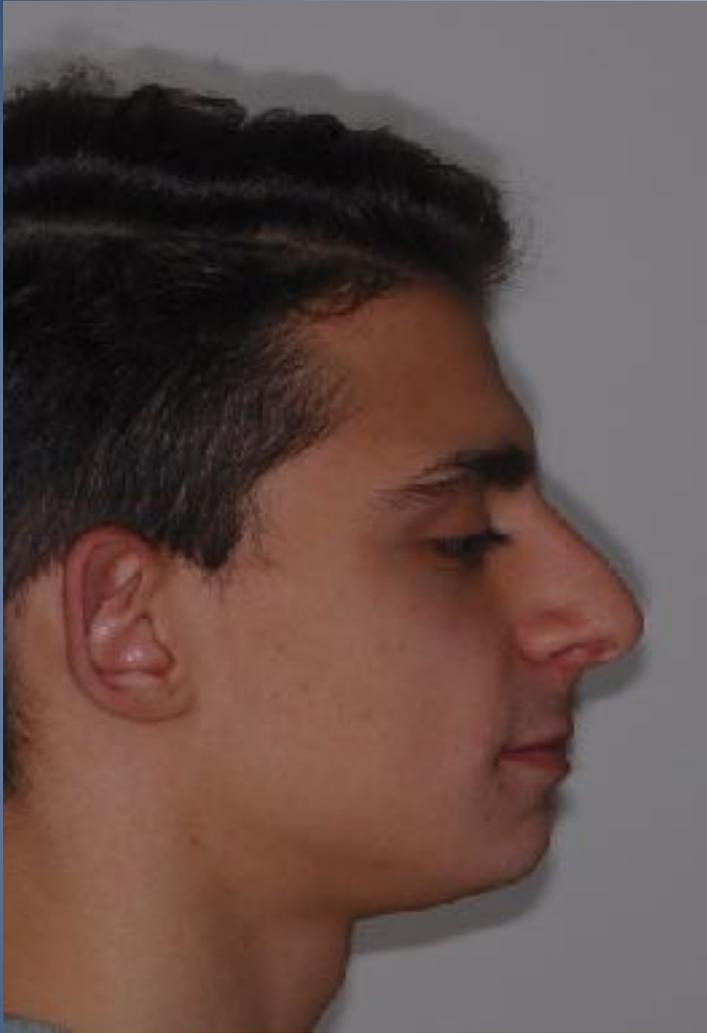

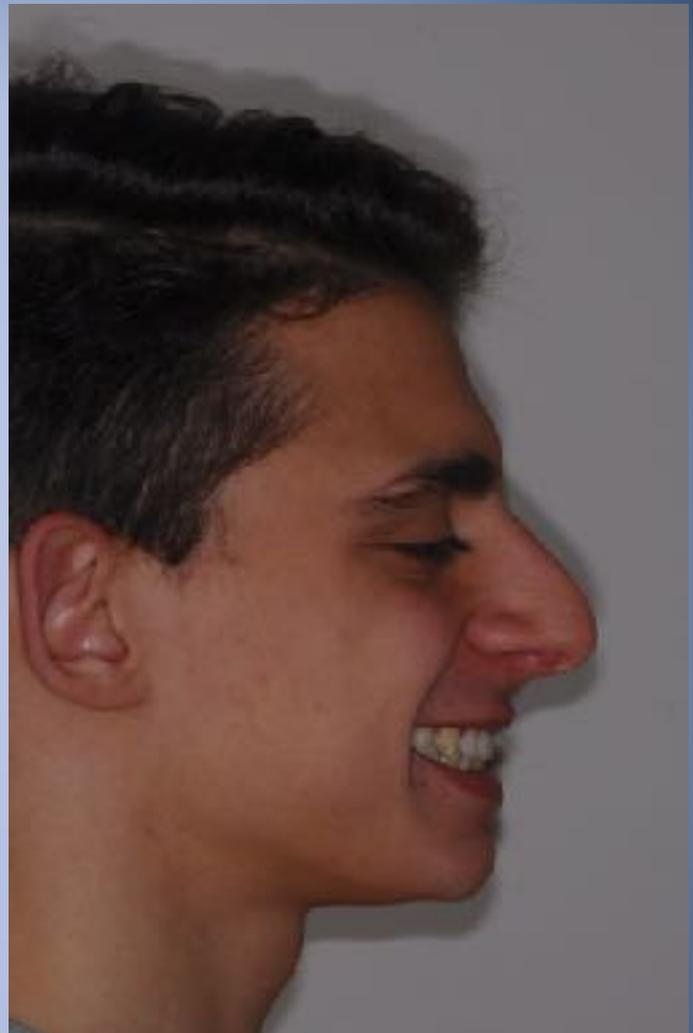

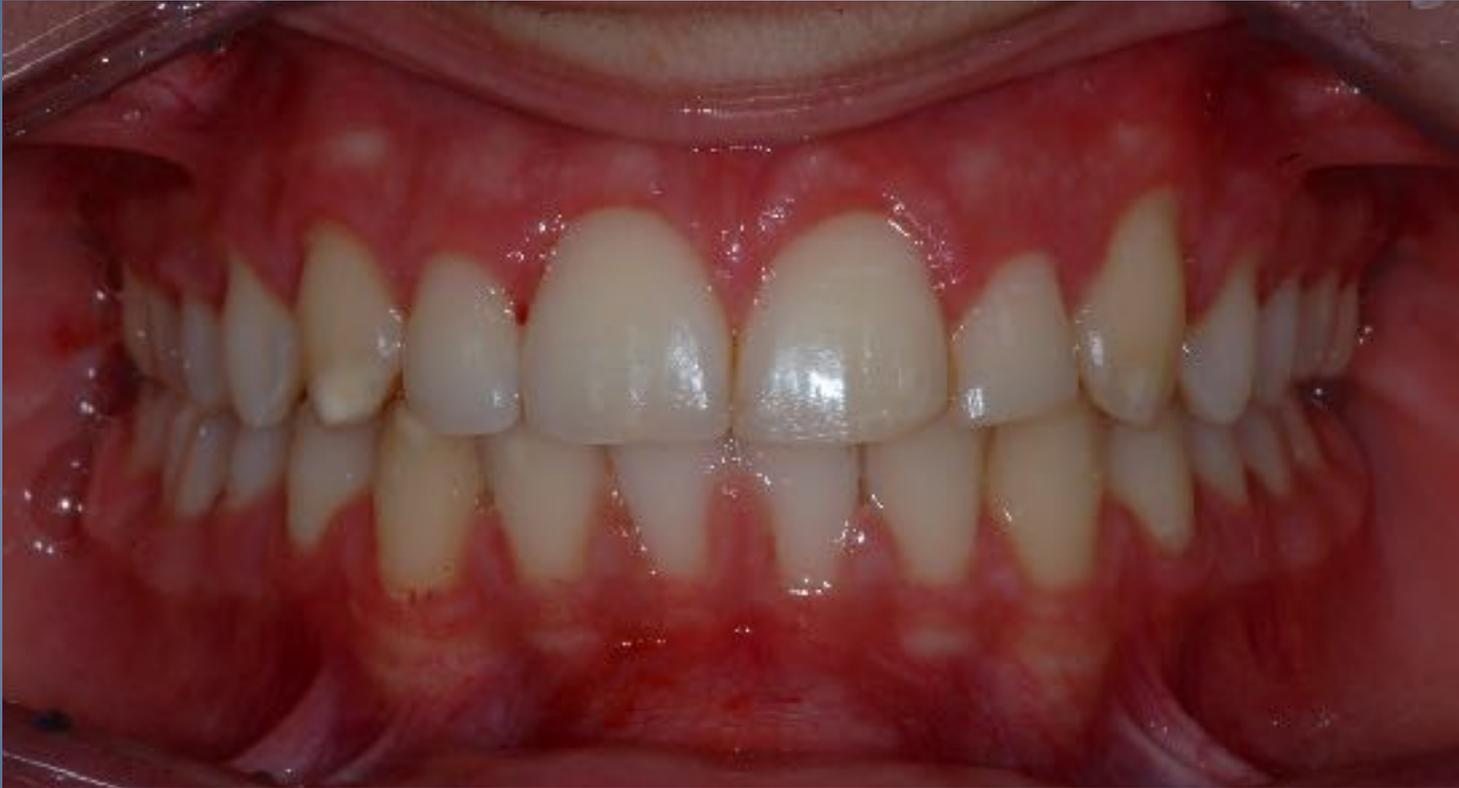

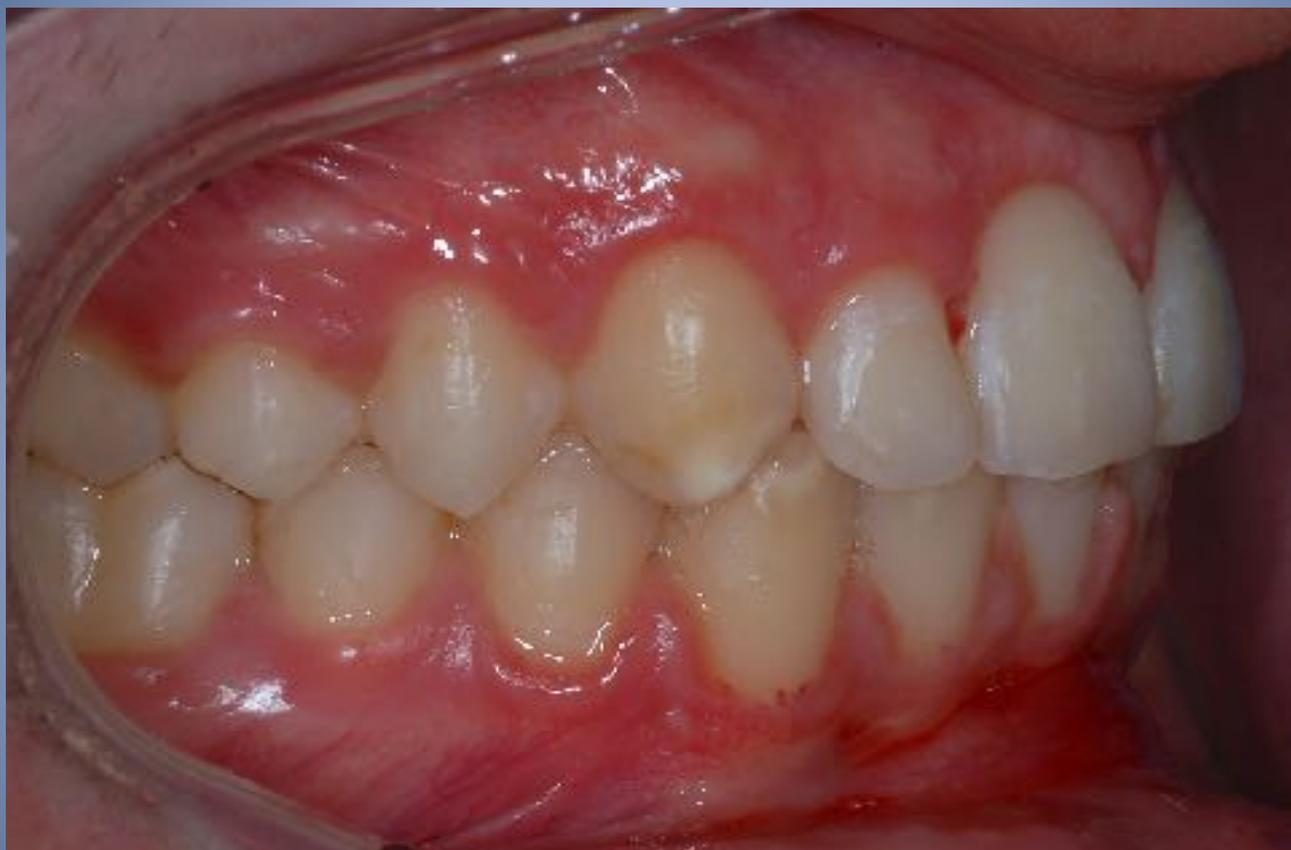

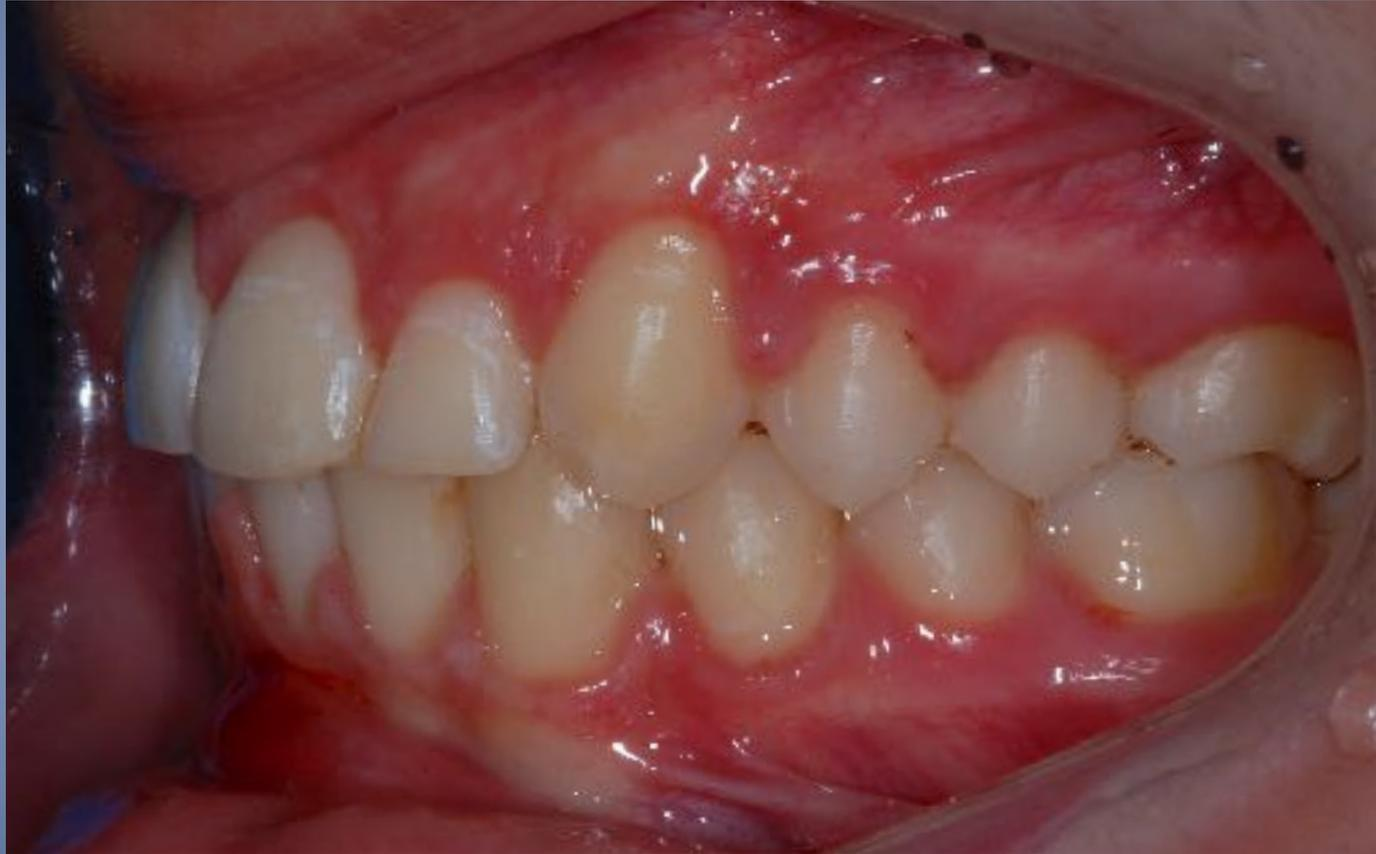

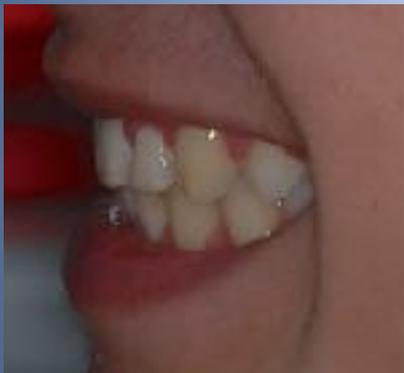

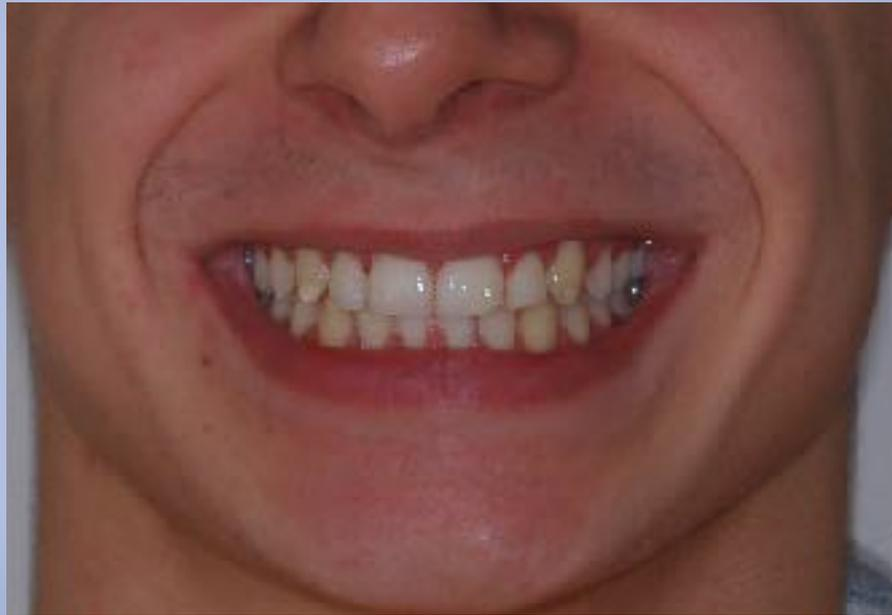

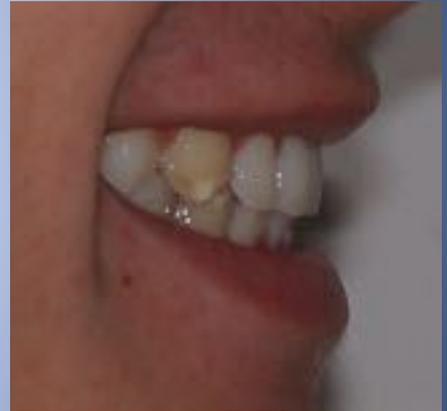

Trattamento (28 mesi)

- t0:studio vertebrale su tele rx
- 4 mesi: allineamento con apparecchiatura mbkt + elastici di cross
- 12 mesi :attivatore funzionale di Andresen con tubi per TEO e vite di espansione mediana.
- 12 mesi: livellamento e meccanica di II con tecnica MBT